

BÁO CÁO HÀNH TRÌNH PHÉP MÀU Y TẾ “SINH NHẬT LÀNH - ƯỚM MÀM SỐNG XANH”

THƯƠNG HIỆU GIỌT LÀNH TRAO TẶNG QUỸ NÂNG BƯỚC TUỔI THƠ

1 TỶ 250 VND

HỖ TRỢ ĐIỀU TRỊ CHO 8 BỆNH NHI



Em Nguyễn Thành Trung
Hà Nội

- Hội chứng Apert. Bàn tay và bàn chân dính ngón. Xương ngón tay không phát triển đầy đủ dẫn đến bàn tay không thành hình.
- Đã phẫu thuật 4 lần từ năm 2019 đến nay, bàn tay phải đã tách được 4 ngón.
- Nhờ sự hỗ trợ của Giọt Lành: em đã được phẫu thuật tiếp bàn tay trái vào ngày 17.05.2025.



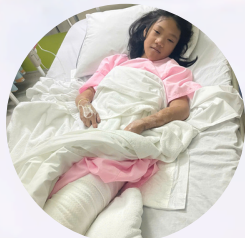

Bé Trần Diễm My
Đắk Lắk

- Di chứng do sẹo bỏng. Ngón tay dị dạng, co quắp. Khuỷu tay và khuỷu chân co rút, ngón chân cái quắp vào trong.
- Đã phẫu thuật 3 lần từ năm 2020 đến nay.
- Nhờ sự hỗ trợ của Giọt Lành: bé Diễm My đã được phẫu thuật khuỷu chân, để co duỗi được dễ dàng hơn vào tháng 05.2025.



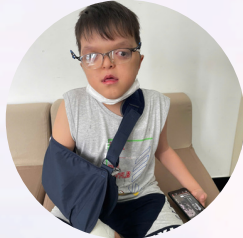

Bé Tạ Minh Kiên
Tp Hồ Chí Minh

- Hội chứng Apert bẩm sinh – một căn bệnh hiếm gây chẻ vòm, dính ngón và dị dạng hộp sọ, sọ mặt.
- Bé đã trải qua nhiều ca phẫu thuật, bao gồm chỉnh hình sọ, chẻ vòm và tách ngón tay từ năm 2022.
- Nhờ sự hỗ trợ của Giọt Lành: bé Minh Kiên đã được phẫu thuật tách ngón giữa và ngón áp út tay phải vào tháng 05.2025.



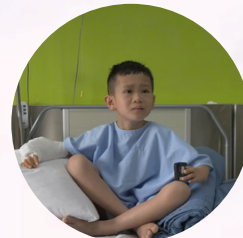

Bé Lê Duy Quang
Hà Tĩnh

- Thiếu xương quay, thiếu sản ngón cái – cò 2 tay.
- Nhờ sự hỗ trợ của Giọt Lành, bé đã được phẫu thuật lần đầu tiên, phẫu thuật cắt xương trụ (ulna) và đặt khung cố định ngoài để kéo dài xương cẳng tay vào tháng 05.2025

Chi phí điều trị
70.722.082 vnd

Chi phí điều trị
44.716.298 vnd

Chi phí điều trị
69.082.833 vnd

Chi phí điều trị
253.313.410 vnd



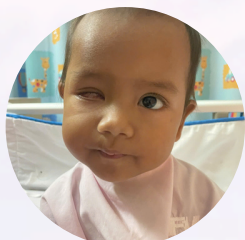

Bé Siu Nữ
Gia Lai

- U nguyên bào võng mạc (đã loại bỏ nhân cầu mắt phải).
- Chưa đầy 2 tuổi, cô bé Siu Nữ, dân tộc Ba Na đã phải loại bỏ mắt phải do căn bệnh Ung thư mắt (U nguyên bào võng mạc). Khối u tiếp tục đe dọa đến Mắt trái của bé, khiến Siu Nữ đối mặt với nguy cơ đánh mất đi nguồn sáng quý giá.
- Nhờ sự hỗ trợ của Giọt Lành: bé Siu Nữ được tiêm hóa trị nội động mạch 03 lần. Hiện tại, khối u đã canxi hóa, bé giữ được MẮT TRÁI còn lại và tiếp tục được theo dõi tái khám tại Bệnh viện Mắt.



Bé Lê Tuệ Anh
Vĩnh Long

- U nguyên bào võng mạc 2 mắt (2 mắt vẫn giữ được nhân cầu).
- Chưa tròn 2 tuổi, gia đình phát hiện bé Tuệ Anh mắc căn bệnh U nguyên bào võng mạc hiểm nghèo từ khi 7 tháng tuổi, ở đồng loạt cả hai mắt.
- Bé đã tiêm hóa trị nội động mạch 4 lần từ tháng 12.2024.
- Nhờ sự hỗ trợ của Giọt Lành: bé Tuệ Anh tiêm hóa trị nội động mạch thêm 2 lần nữa. Hiện tại, khối u ở cả hai mắt đã canxi hóa, tạm ổn định và tiếp tục theo dõi và tiêm bổ trợ (nếu cần thiết). Bé đã giữ được cả HAI MẮT.

Chi phí điều trị
240.616.013 vnd

Chi phí điều trị
193.364.134 vnd



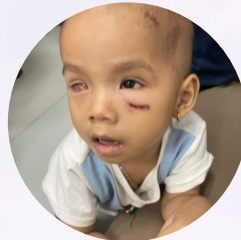

Bé Trịnh Khả Như
Cần Thơ (Hậu Giang cũ)

- U nguyên bào võng mạc (Mắt phải đã bỏ nhân cầu).
- Bé Khả Như phát hiện bệnh khi 8 tháng tuổi, một bên mắt phải của bé buộc phải loại bỏ. Căn bệnh ngất nghèo tiếp tục ảnh hưởng đến mắt còn lại của bé.
- Nhờ sự hỗ trợ của Giọt Lành: bé Khả Như đã tiêm hóa trị nội động mạch 3 lần.

Chi phí điều trị
252.283.072 vnd



Bé Lê Hà Nam
Cần Thơ (Sóc Trăng cũ)

- Dị dạng mạch máu cánh tay trái và lưng.
- Bé Hà Nam lém lỉnh và hoạt bát nhưng căn bệnh dị dạng mạch máu bẩm sinh ở tay và lưng ảnh hưởng đến sinh hoạt.
- Khi Quý tiếp nhận, vì ảnh hưởng của khối dị dạng nặng nề, bé Hà Nam chưa được đến trường đi học như bạn bè đồng trang lứa.
- Nhờ sự hỗ trợ của Giọt Lành: bé Hà Nam đã tiêm xạ điều trị thêm 4 lần. Hiện sức khỏe bé đã dần ổn định, được đến trường bắt đầu học lớp 1.

Chi phí điều trị
125.883.520 vnd